



Dra. Luciana Sebastiany Mundstock CRO 12844
CD Radiologista

Obs.: O valor dos exames serão confirmados mediante a apresentação da requisição.
Aceitamos cartões de crédito e débito - VISA e BANRICOMPRAS

Marcação de Exames

- Santa Cruz do Sul: (51) 3711.6673
- Sobradinho: (51) 9152.7669
- Rio Pardo: (51) 9378.0665
- São Leopoldo: (51) 3592.1010

www.dentalexames.com.br
contatos@dentalexames.com.br

Paciente: _____ Fone: _____
Idade: _____ anos _____ meses Data de Nascimento: _____
Indicação Dr(a): _____ Fone Dr(a): _____
Endereço Dr(a): _____

Solicito Bloco de Requisições

Local de entrega dos exames: Paciente busca Consultório Sedex
 Enviar exame por e-mail: _____

TOMOGRAFIA COMPUTADORIZADA VOLUMÉTRICA CONE BEAM i-CAT (Santa Cruz do Sul e São Leopoldo)

- Maxila Completa
- Mandíbula Completa
- Maxila + Mandíbula Completa

Tomografia Computadorizada Localizada
(Indique a região a ser realizado o corte)

8	7	6	5	4	3	2	1		1	2	3	4	5	6	7	8
8	7	6	5	4	3	2	1		1	2	3	4	5	6	7	8

IMAGENS EM CD:

- Software de Planejamento Dental Slice
- i-CAT Vision

PROTOTIPAGEM:

- Maxila
- Mandíbula
- Maxila + Mandíbula Articulada
- Protocolo Nobel Guide / Neo Guide
(Guia Cirúrgico Prototipado)

- ATM
- Oclusão e Abertura Máxima (Cortes Frontais e Laterais)
- Oclusão (Cortes Frontais e Laterais)

Informações Clínicas: _____

RADIOGRAFIAS EXTRABUCALIS

- Panorâmica Topo Oclusão
 - Panorâmica p/ Implante (ampliação constante de 25%) Sem estudo de medidas
 - Panorâmica Infantil (Radiação reduzida em 20%) Topo Oclusão
- | | | | | | | | | | | | | | | | | |
|---|---|---|---|---|---|---|---|--|---|---|---|---|---|---|---|---|
| 8 | 7 | 6 | 5 | 4 | 3 | 2 | 1 | | 1 | 2 | 3 | 4 | 5 | 6 | 7 | 8 |
| 8 | 7 | 6 | 5 | 4 | 3 | 2 | 1 | | 1 | 2 | 3 | 4 | 5 | 6 | 7 | 8 |
- Com estudo de medidas
 - Transparência

- Telerradiografia Lateral (Perfil) Frontal (PA)

Informações Clínicas: _____

- Índice carpal (mão e punho) Idade óssea
- Curva de crescimento

A.T.M. (Oclusão e Abertura Máxima)

Outra técnica: _____

ENDEREÇOS

- Santa Cruz do Sul - Borges de Medeiros, 300 - ED UNIMED Sala 406 - Fone: (51) 3711-6673
- Sobradinho - Av. João Antônio, 701 - Fone: (51) 9152-7669
- Rio Pardo - Rua Senhor dos Passos, 256 - Fone: (51) 9378-0665
- São Leopoldo - Av. João Corrêa, 933 - ED. SILEC Sala 802 - Fone: (51) 3592-1010

RADIOGRAFIAS INTRABUCAIS

- Radiografia Periapical

8	7	6	5	4	3	2	1		1	2	3	4	5	6	7	8		V	IV	III	II	I		I	II	III	IV	V
8	7	6	5	4	3	2	1		1	2	3	4	5	6	7	8		V	IV	III	II	I		I	II	III	IV	V
- Periapical Completo
- Radiografia Interproximal
- Radiografia Oclusal
- Técnica de Clark (Radiografia Periapical normal e com distorções): _____

- Molares Direito Esquerdo
- Pré-molares Direito Esquerdo
- Anterior

Informações Clínicas: _____

- Maxilar Total Direito Esquerdo
- Mandibular Total Direito Esquerdo

DOCUMENTAÇÕES ORTODÔNTICAS

- DOCUMENTAÇÃO ORTODÔNTICA SIMPLIFICADA: Panorâmica, Telerradiografia Perfil, I Análise Cefalométrica, 3 Fotos Extrabucais, 3 Fotos Intrabucais.
- DOCUMENTAÇÃO ORTODÔNTICA BÁSICA: Panorâmica, Telerradiografia Perfil, Análises Cefalométricas, 3 Fotos Extrabucais, 5 Fotos Intrabucais, Modelo de Estudo.
- 3 Radiografias Periapicais dos Incisivos CD com imagens digitalizadas
- DOCUMENTAÇÃO ORTODÔNTICA COMPLETA: Panorâmica, Telerradiografia Perfil, Análises Cefalométricas, Radiografia mão e punho com estimativa da idade óssea e curva de crescimento, 3 Radiografias Periapicais dos Incisivos, Radiografias Interproximais de Pré-molares e Molares, 3 Fotos Extrabucais, 5 Fotos Intrabucais, Modelos de Estudo.
- CD com imagens digitalizadas
- DOCUMENTAÇÃO ORTODÔNTICA ESPECIAL: Panorâmica, Telerradiografia Perfil, Análises Cefalométricas, Telerradiografia Frontal (PA) e Análise Cefalométrica de Ricketts Frontal, Radiografia mão e punho com estimativa da idade óssea e curva de crescimento, 3 Radiografias Periapicais dos Incisivos, Radiografias Interproximais de Pré-molares e Molares, 3 Fotos Extrabucais, 5 Fotos Intrabucais, Modelos de Estudo e Análise Computadorizada de Modelos.
- CD com imagens digitalizadas
- DOCUMENTAÇÃO ORTODÔNTICA FACIAL: Panorâmica, Telerradiografia Perfil, Análises Cefalométricas, Radiografia mão e punho com estimativa da idade óssea e curva de crescimento, 3 Fotos Extrabucais, 5 Fotos Intrabucais, Modelos de Estudo e Modelo de Trabalho.
- 3 Radiografias Periapicais dos Incisivos CD com imagens digitalizadas

ANÁLISES CEFALOMÉTRICAS

- Adenóides Jarabak Ricketts Frontal (PA) Tweed Bjork - Jarabak
- Bimler Mc Namara Sassouni Unicamp Apnéia do Sono
- Delmanto Petrovic Schwarz USP Rocabado
- Downs Profis Steiner USP-Unicamp Análise Personalizada
- Erupção dos 3º Molares Ricketts Lateral Trevisi Cabrera Análise Facial
- Análise Facial Perfil

EXAMES COMPLEMENTARES

- Modelo Ortodôntico de Estudo 3 Fotos Extrabucais (frente e perfil)
- Modelo Ortodôntico de Trabalho 3 Fotos Intrabucais (frontal e lateral)
- Modelo Recortado 2 Fotos Oclusais
- Análise Computadorizada de Modelos Bolton Fotografia Overjet
- Mista Imagem Digitalizada em CD: _____
- Permanente

Santa Cruz do Sul



Borges de Medeiros, 300/ 406

Sobradinho



Av. João Antônio, 701

Rio Pardo



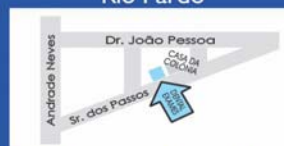

Rua Senhor dos Passos, 256